

PROPEDÊUTICA EM CIRURGIA DE CABEÇA E PESCOÇO



SERVIÇO DE CABEÇA E PESCOÇO

SELINALDO AMORIM BEZERRA



PROPEDÊUTICA EM CIRURGIA DE CABEÇA E PESCOÇO

- Queixa principal
- História da doença atual
- **Interrogatório sobre os diversos sistemas**
- História pessoal e familiar
- Exame clínico
 - Visão geral e sinais vitais
 - Exame da cabeça
 - ✦ Oroscoopia, **rinoscopia anterior e otoscopia**
 - Exame do pescoço
- Laringoscopia direta e indireta
- Rinoscopia posterior
- Nasofibrolaringoscopia



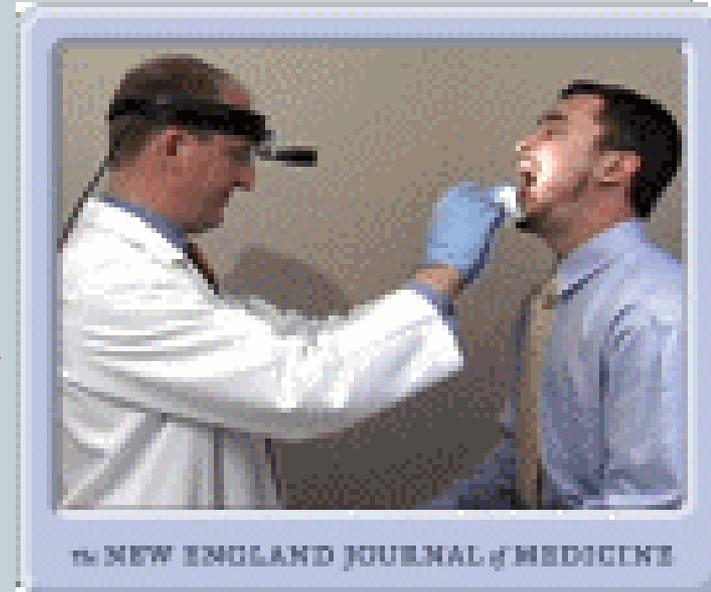

PROPEDÊUTICA EM CIRURGIA DE CABEÇA E PESCOÇO

- Interrogatório sobre os diversos aparelhos e sistemas enquanto se realiza uma inspeção de corpo inteiro



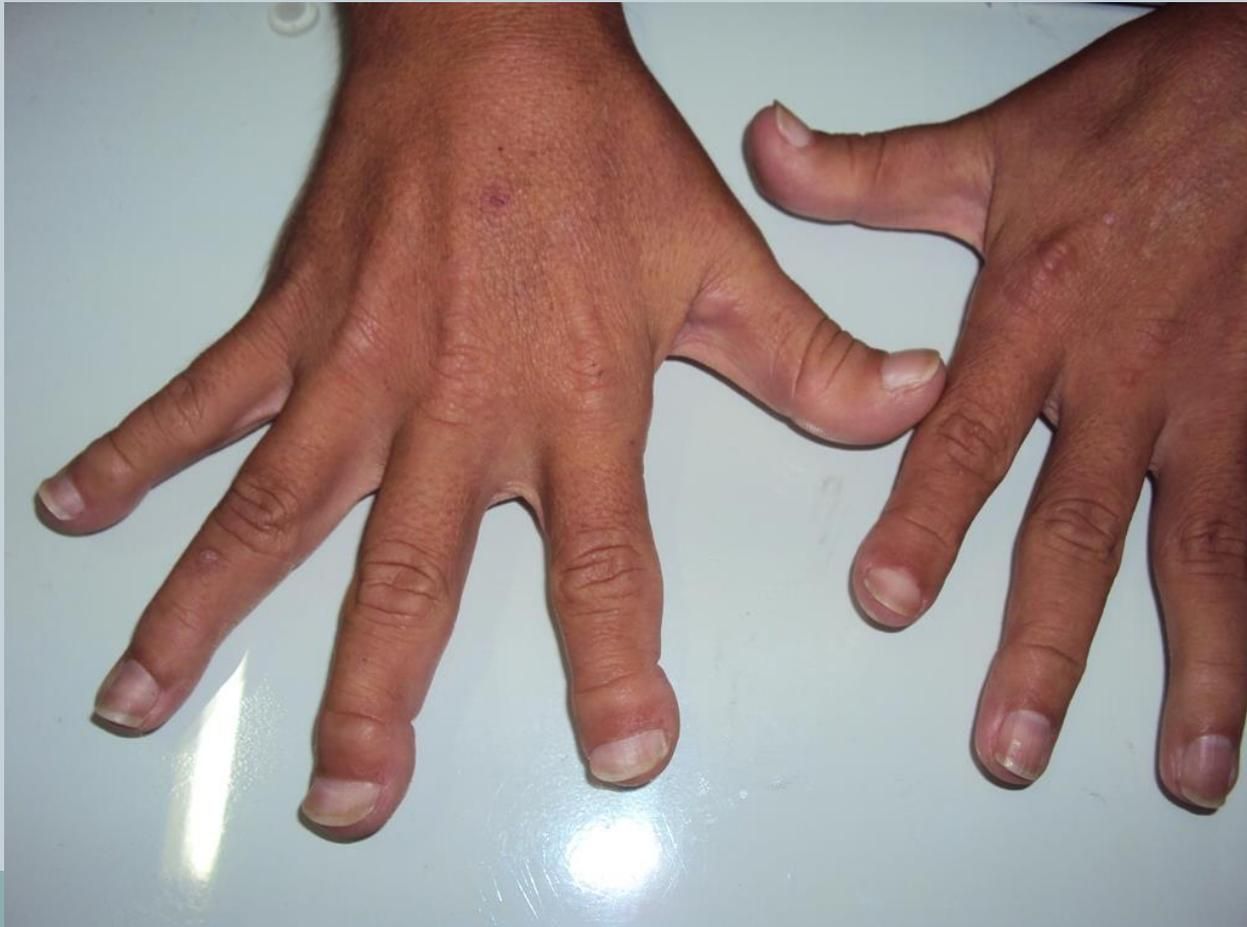

PROPEDÊUTICA EM CIRURGIA DE CABEÇA E PESCOÇO

- Interrogatório sobre os diversos aparelhos e sistemas enquanto se realiza uma inspeção de corpo inteiro



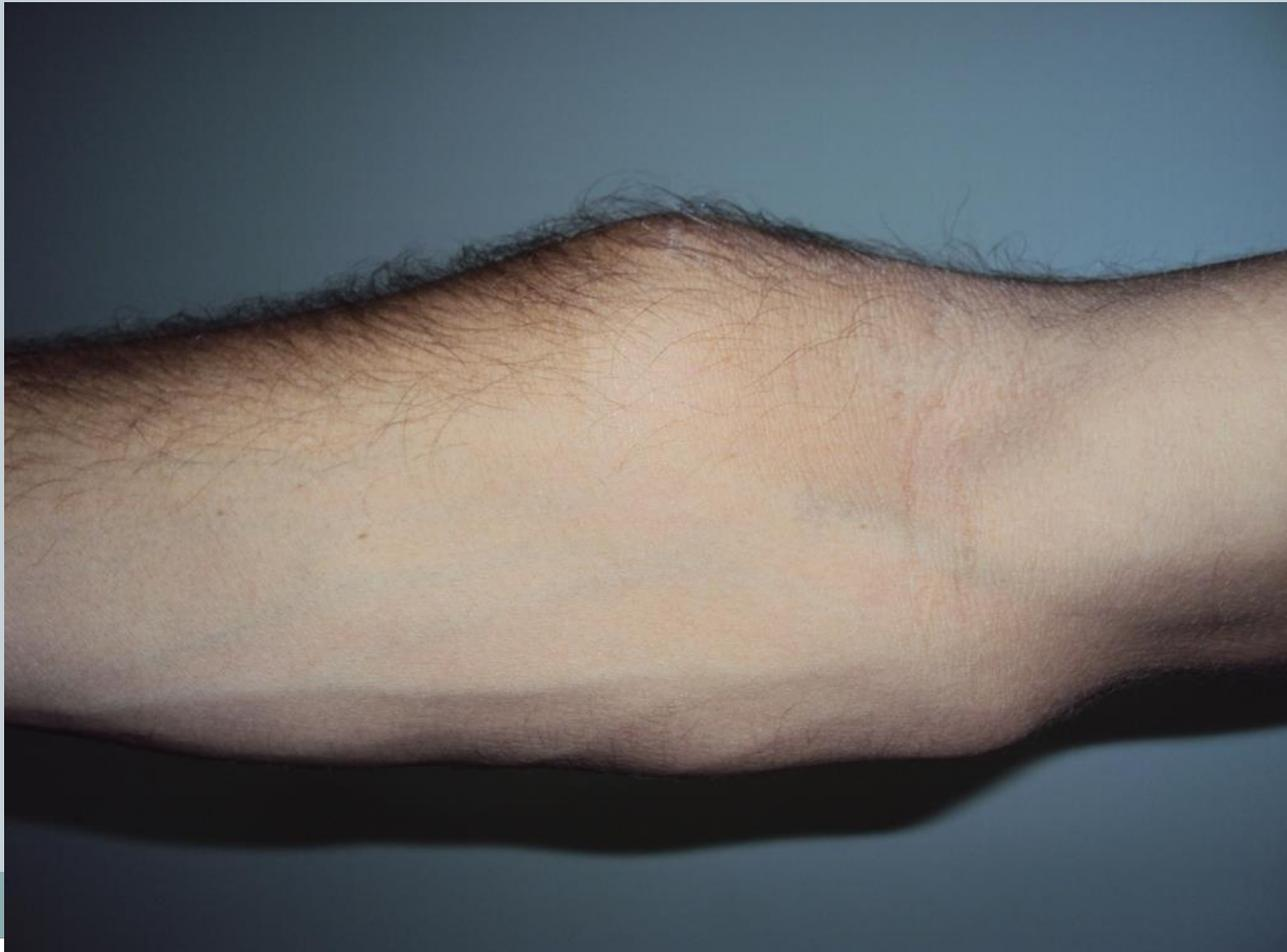

PROPEDÊUTICA EM CIRURGIA DE CABEÇA E PESCOÇO



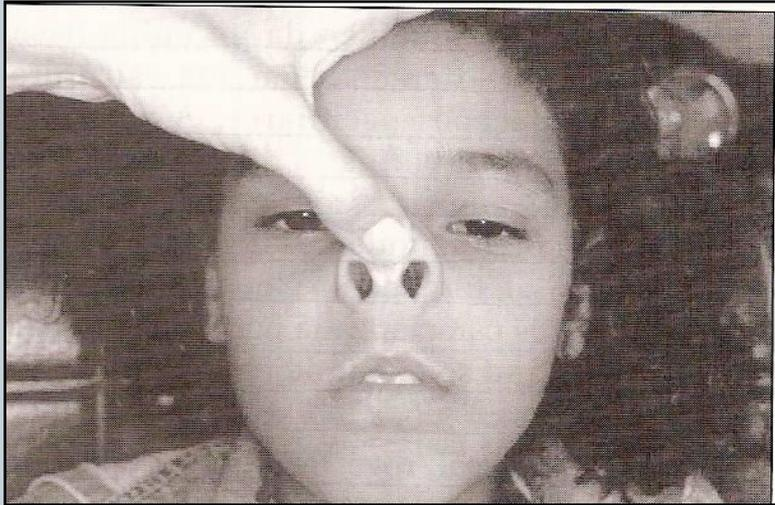

Rinoscopia Anterior

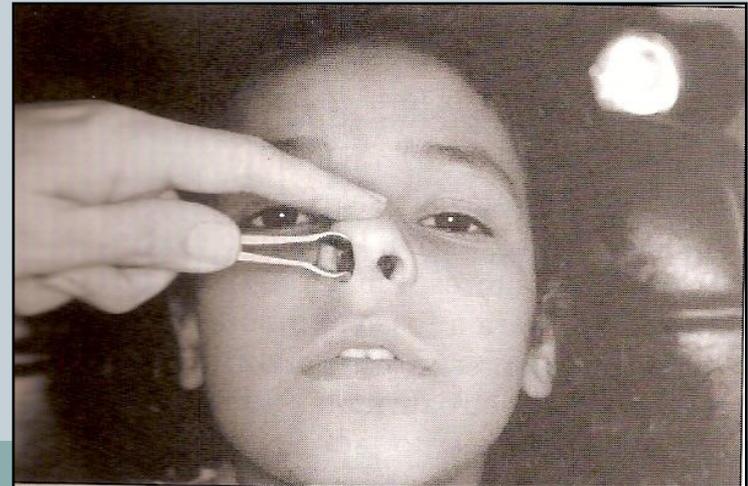

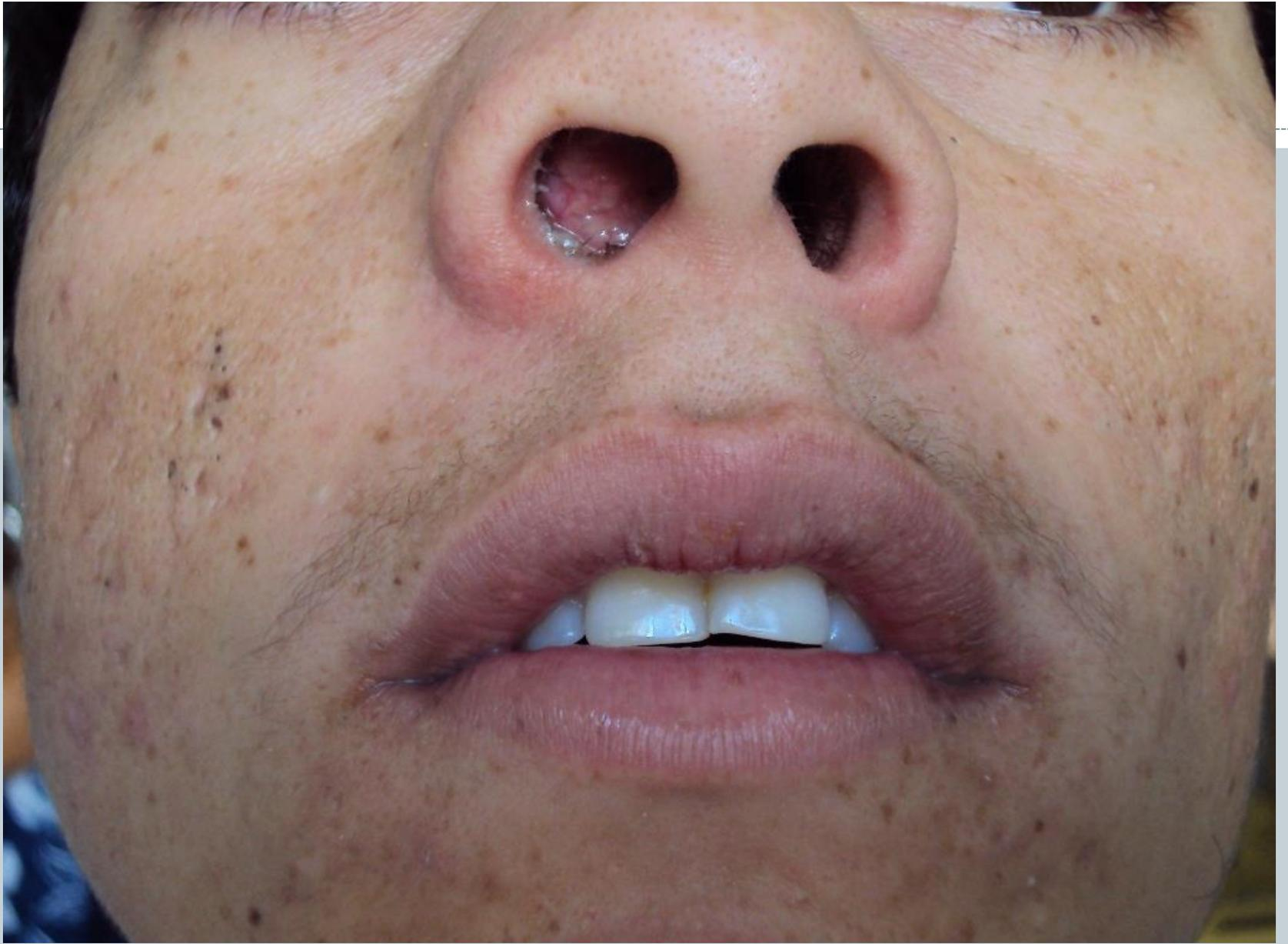

PROPEDÊUTICA EM CIRURGIA DE CABEÇA E PESCOÇO

● História

- Identificação da epiglote: antigos médicos gregos
- Invenção do laringoscópio na metade do século XIX
 - ✦ Manuel Garcia e Charriere
 - ✦ Czemark modificou → luz artificial
- No início do século XX: Killian inventou o laringoscópio de suspensão
- 1968: endoscópio flexível por Sawashima e Hirose



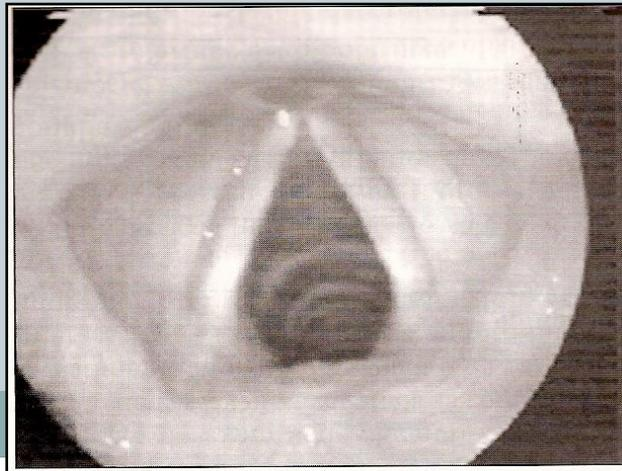

PROPEDÊUTICA EM CIRURGIA DE CABEÇA E PESCOÇO

- Detalhar sintomas e sinais
 - Nódulo cervical
 - Febre
 - Taquicardia, sudorese, tremores,...
 - Odinofagia, disfagia
 - Câimbra ou formigamento?
 - Sinal de Chvostek e Trousseau
- Análise acurada da voz
- História pessoal
 - Tabagista? Etilista? Prótese dentária mal adaptada
 - Perguntas importantes a se fazer ao paciente

Intensidade, duração, fatores precipitantes

PROPEDÊUTICA EM CIRURGIA DE CABEÇA E PESCOÇO

- Sinal de Trousseau



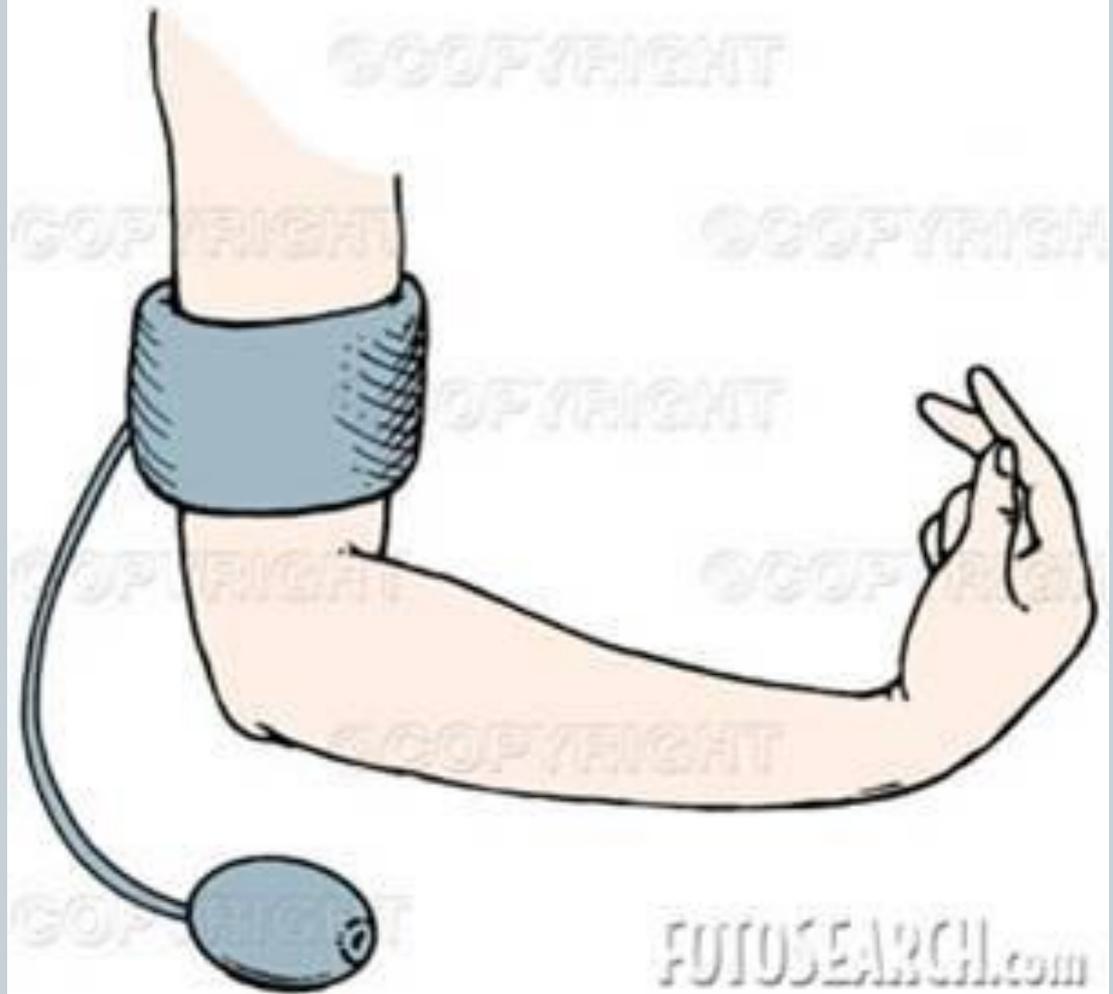

PROPEDÊUTICA EM CIRURGIA DE CABEÇA E PESCOÇO



- Sinal de Chvostek



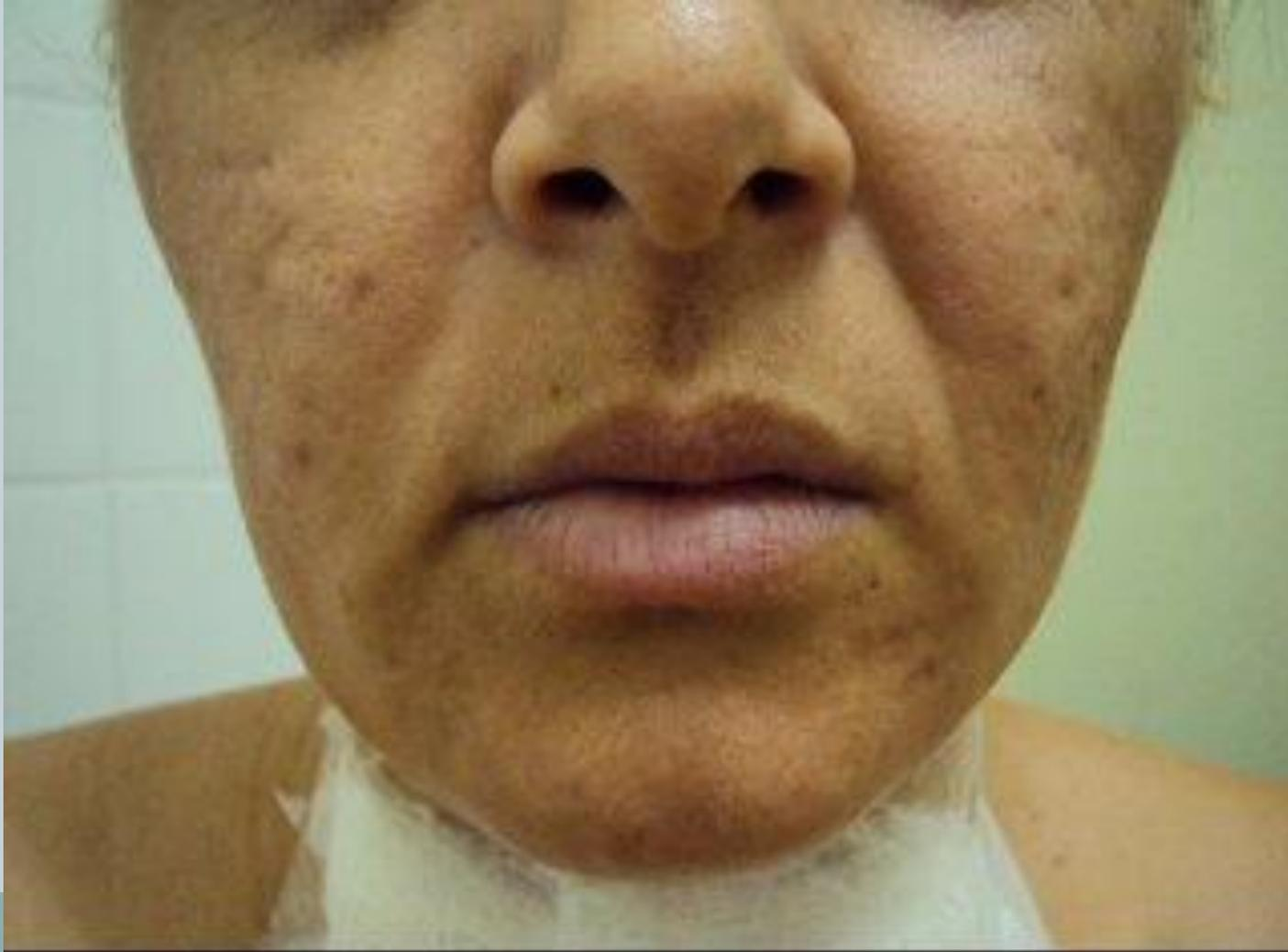

PROPEDÊUTICA EM CIRURGIA DE CABEÇA E PESCOÇO

- Exame clínico

- Visão geral e sinais vitais
- Inspeção estática e dinâmica e palpação do segmento cefálico
 - ✦ Exoftálmo? Lesões de pele/couro cabeludo?
 - ✦ Mímica facial, movimentação ocular, lingual ou do palato mole



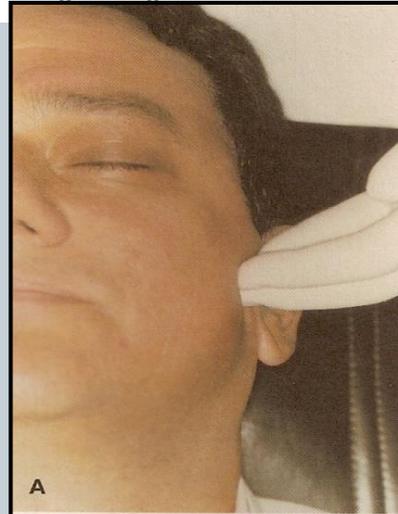

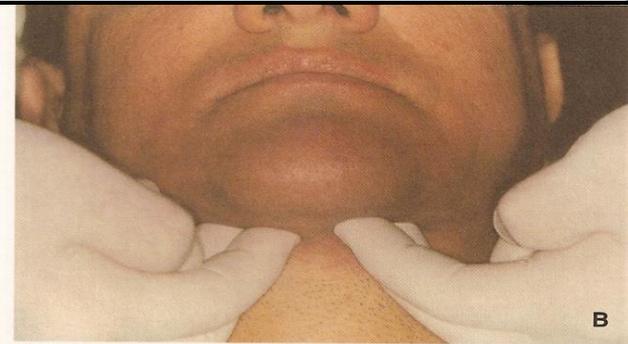

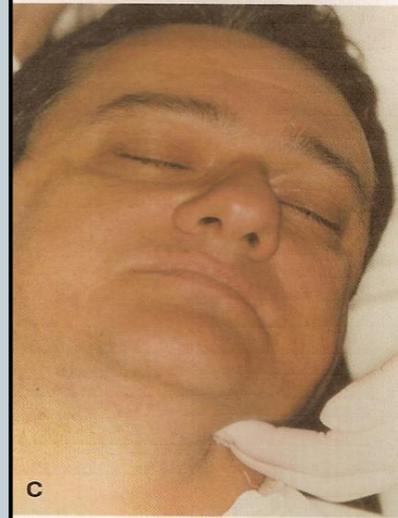

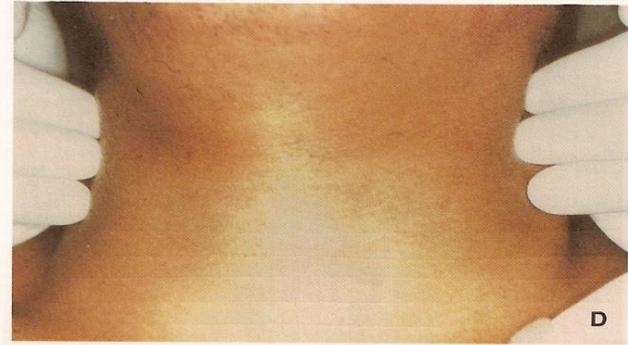

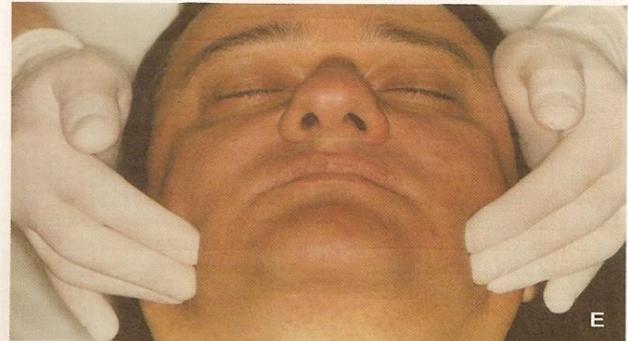

PROPEDÊUTICA EM CIRURGIA DE CABEÇA E PESCOÇO

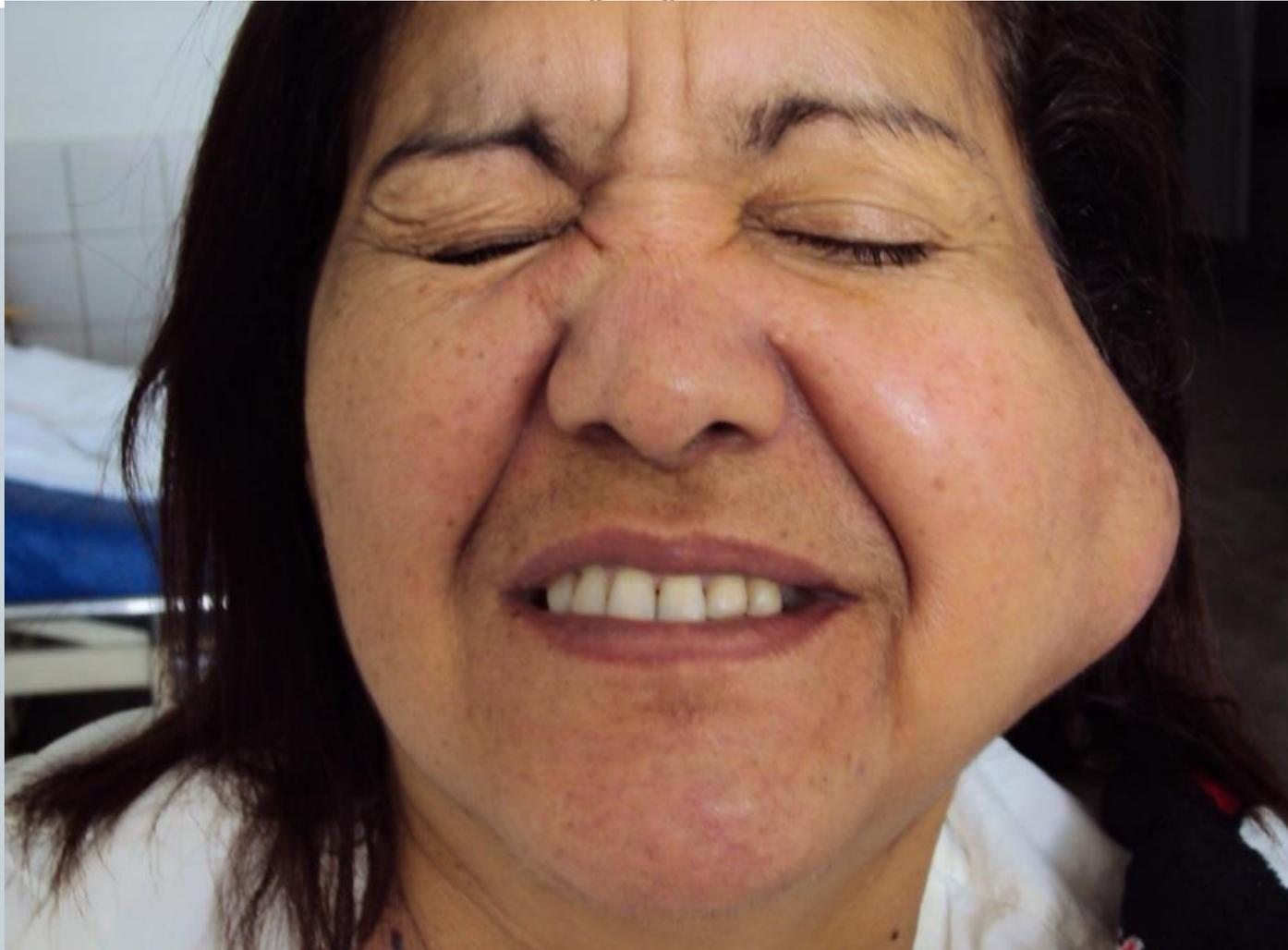

PROPEDÊUTICA EM CIRURGIA DE CABEÇA E PESCOÇO



• Boca

- Inspeção
- Extrabucal: vermelhão
- Palpação
- Oroscopia
 - ✦ Técnica

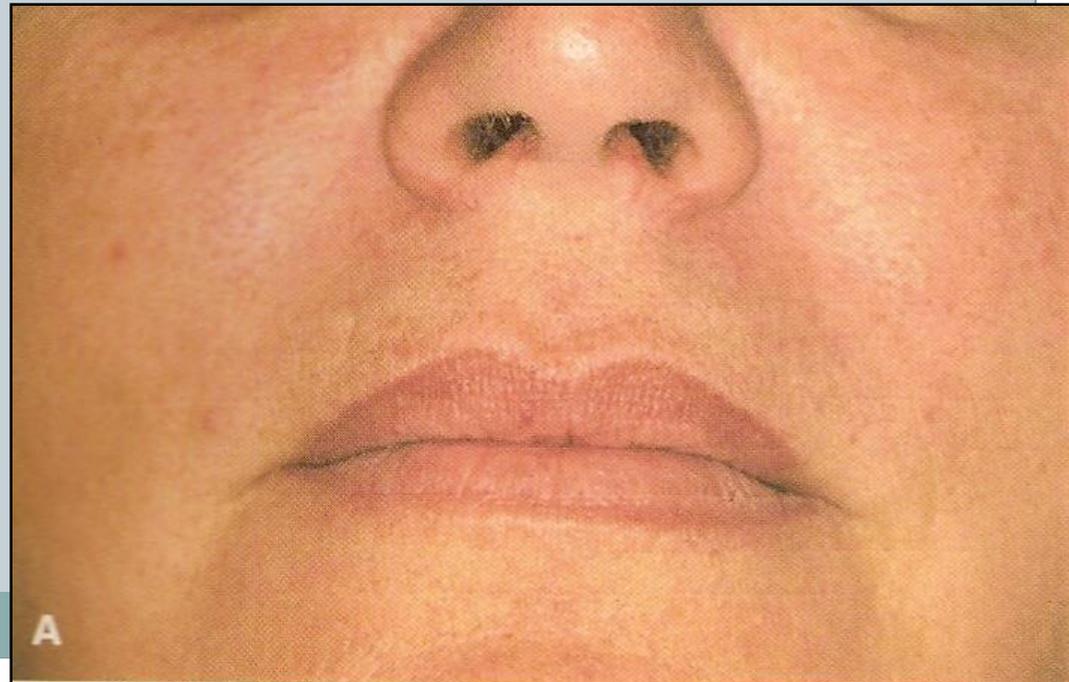

PROPEDÊUTICA EM CIRURGIA DE CABEÇA E PESCOÇO



Semiologia da Boca

Intrabucal

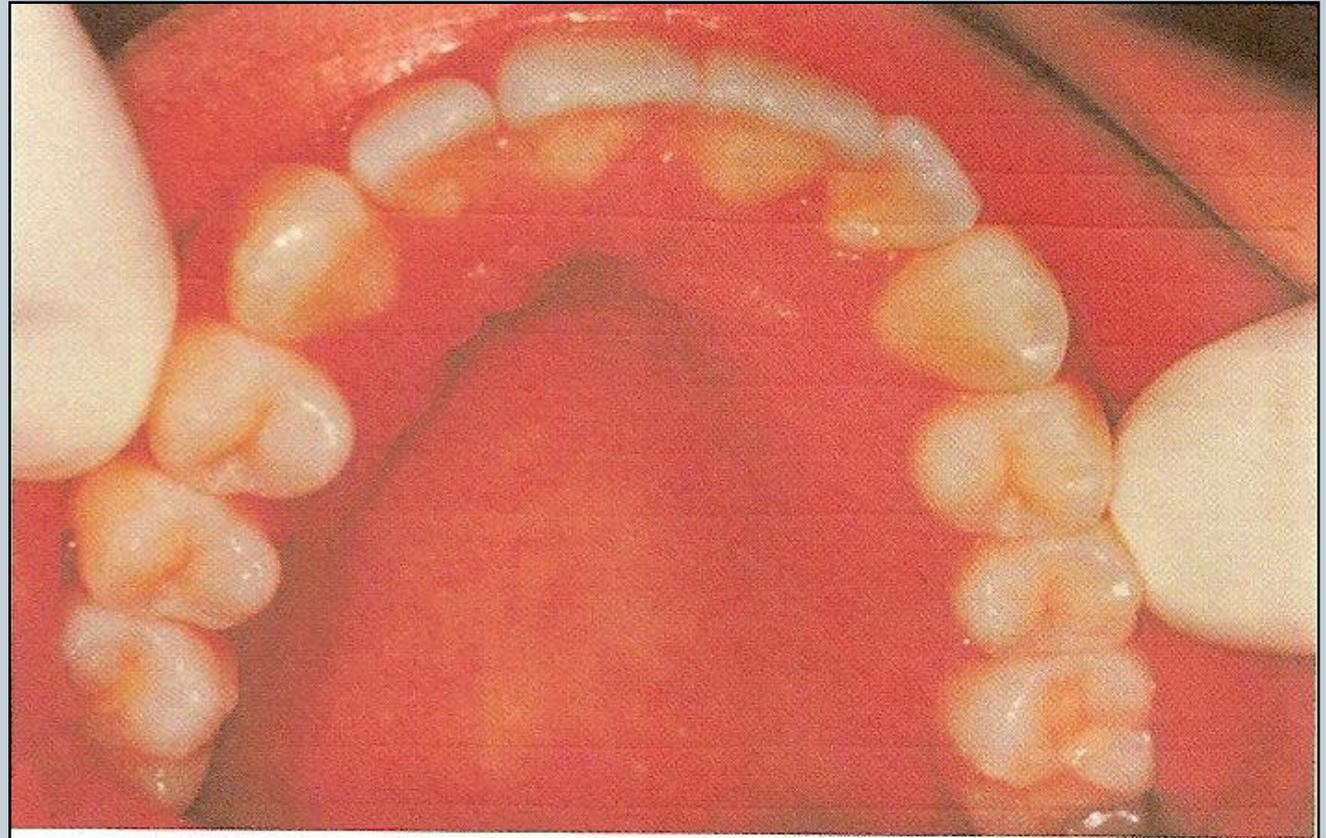

PROPEDÊUTICA EM CIRURGIA DE CABEÇA E PESCOÇO



Semiologia da Boca

Intrabucal



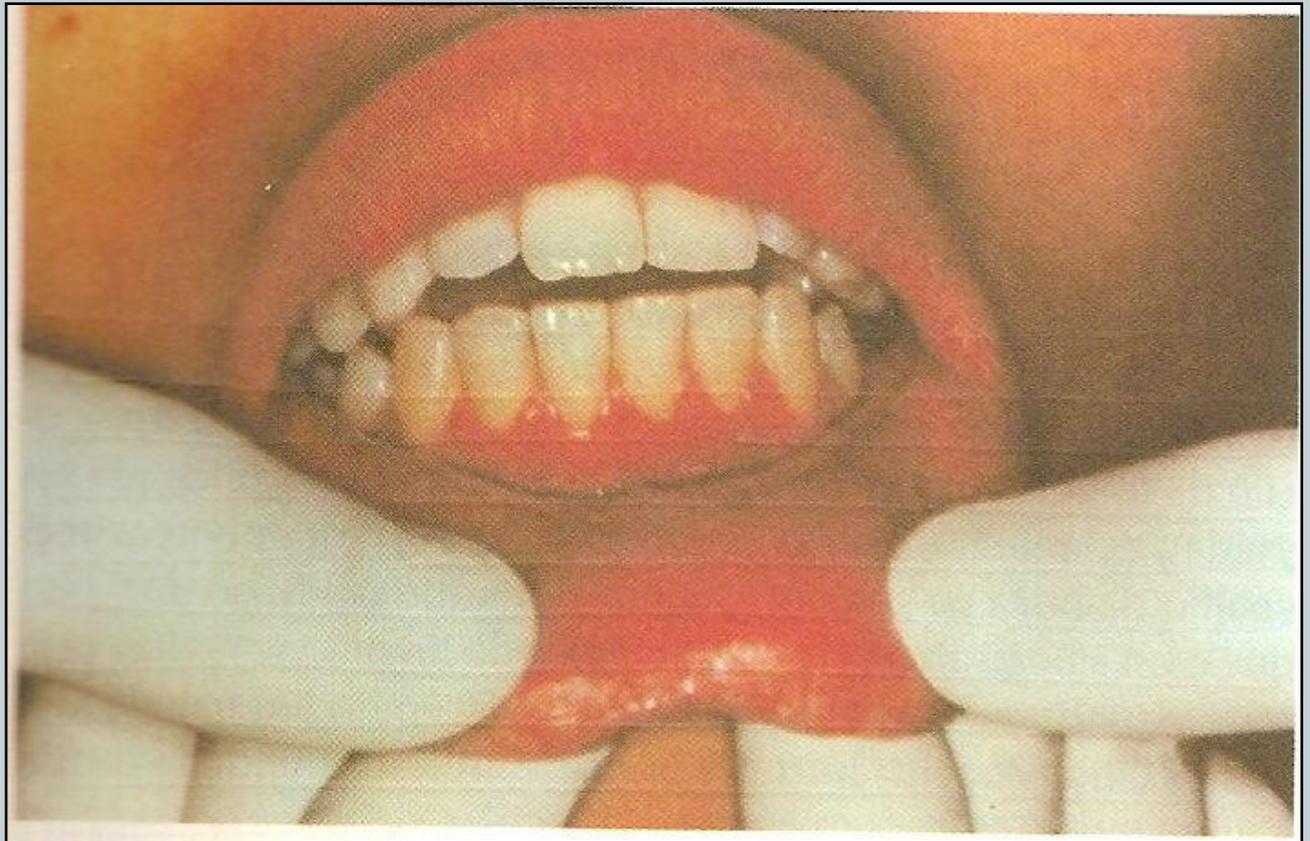

PROPEDÊUTICA EM CIRURGIA DE CABEÇA E PESCOÇO



Semiologia da Boca

Intrabucal

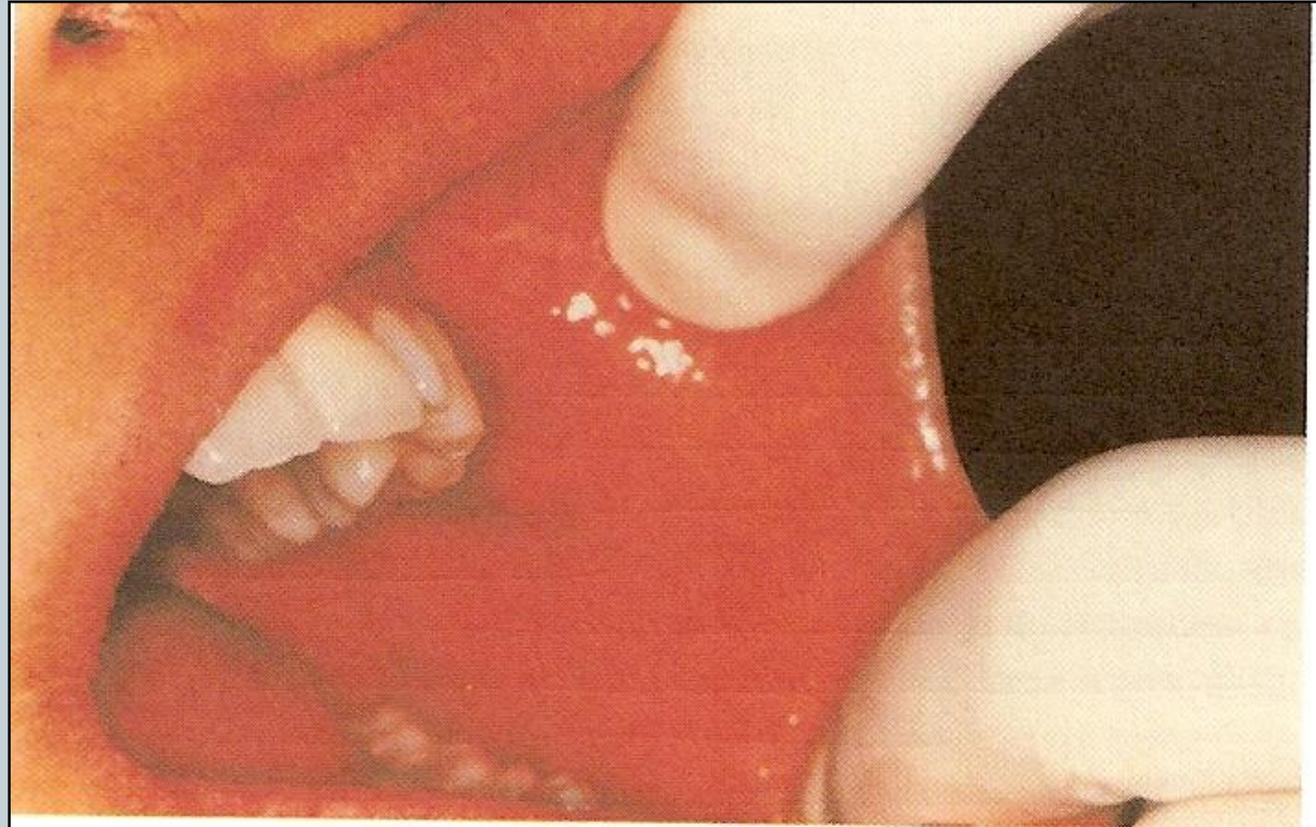

PROPEDÊUTICA EM CIRURGIA DE CABEÇA E PESCOÇO



Semiologia da Boca

Intrabucal

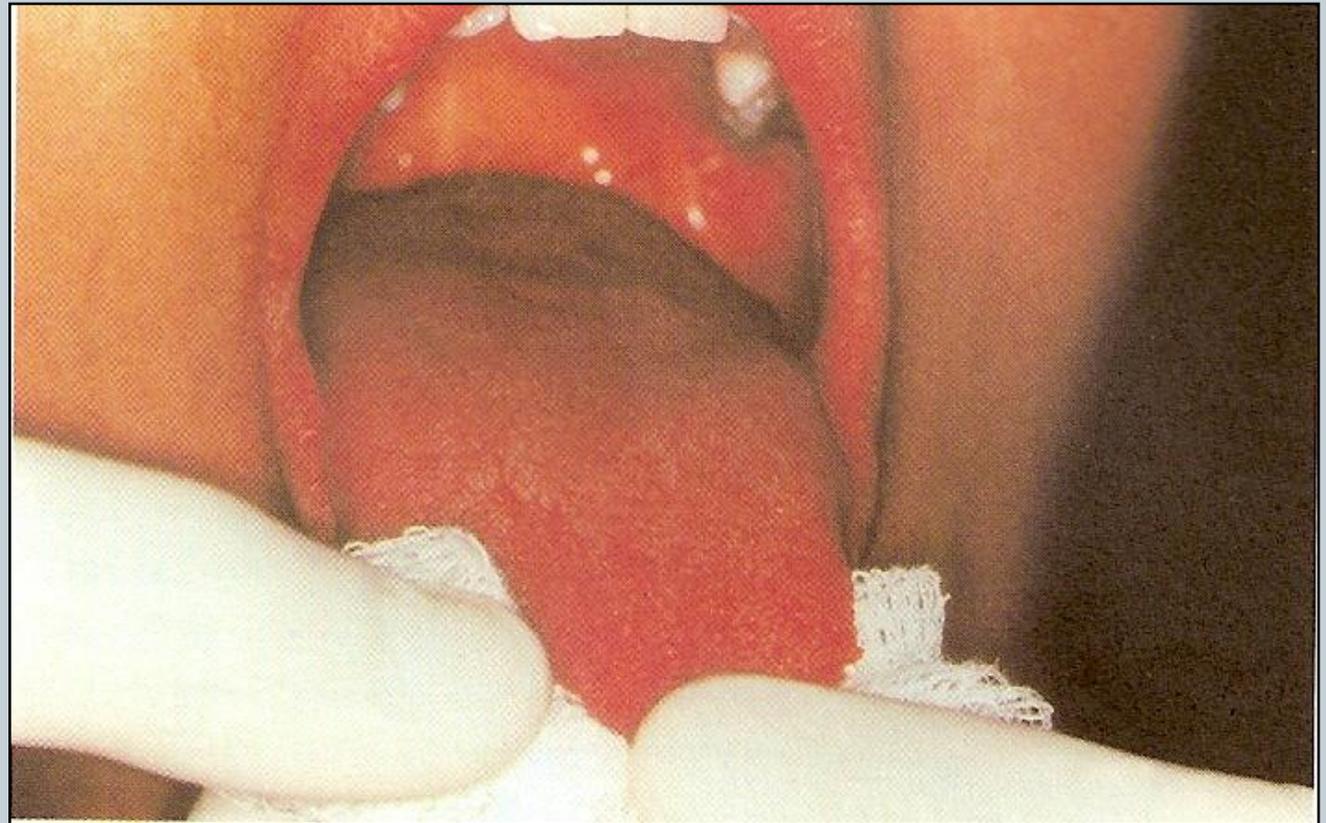

PROPEDÊUTICA EM CIRURGIA DE CABEÇA E PESCOÇO



Semiologia da Boca

Intrabucal

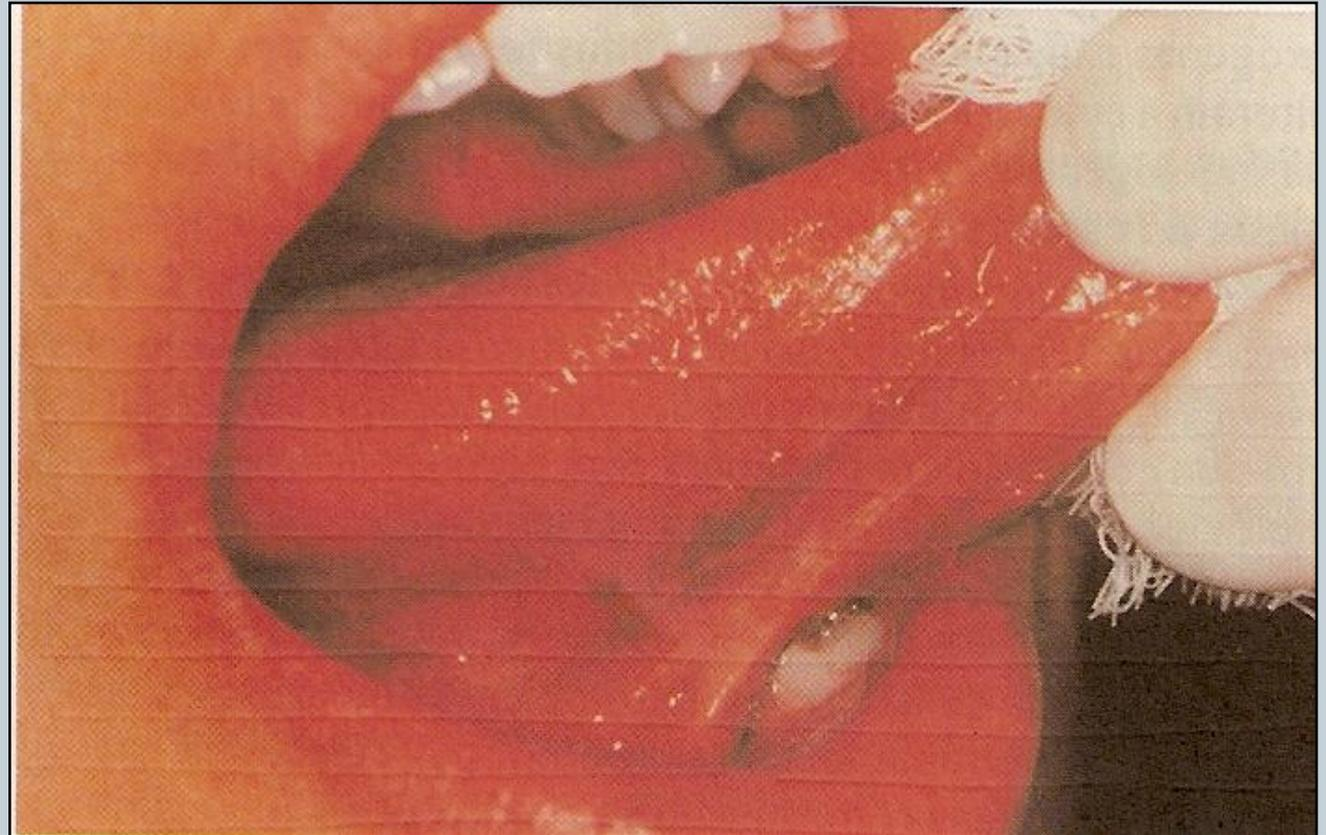

PROPEDÊUTICA EM CIRURGIA DE CABEÇA E PESCOÇO



Semiologia da Boca

Intrabucal

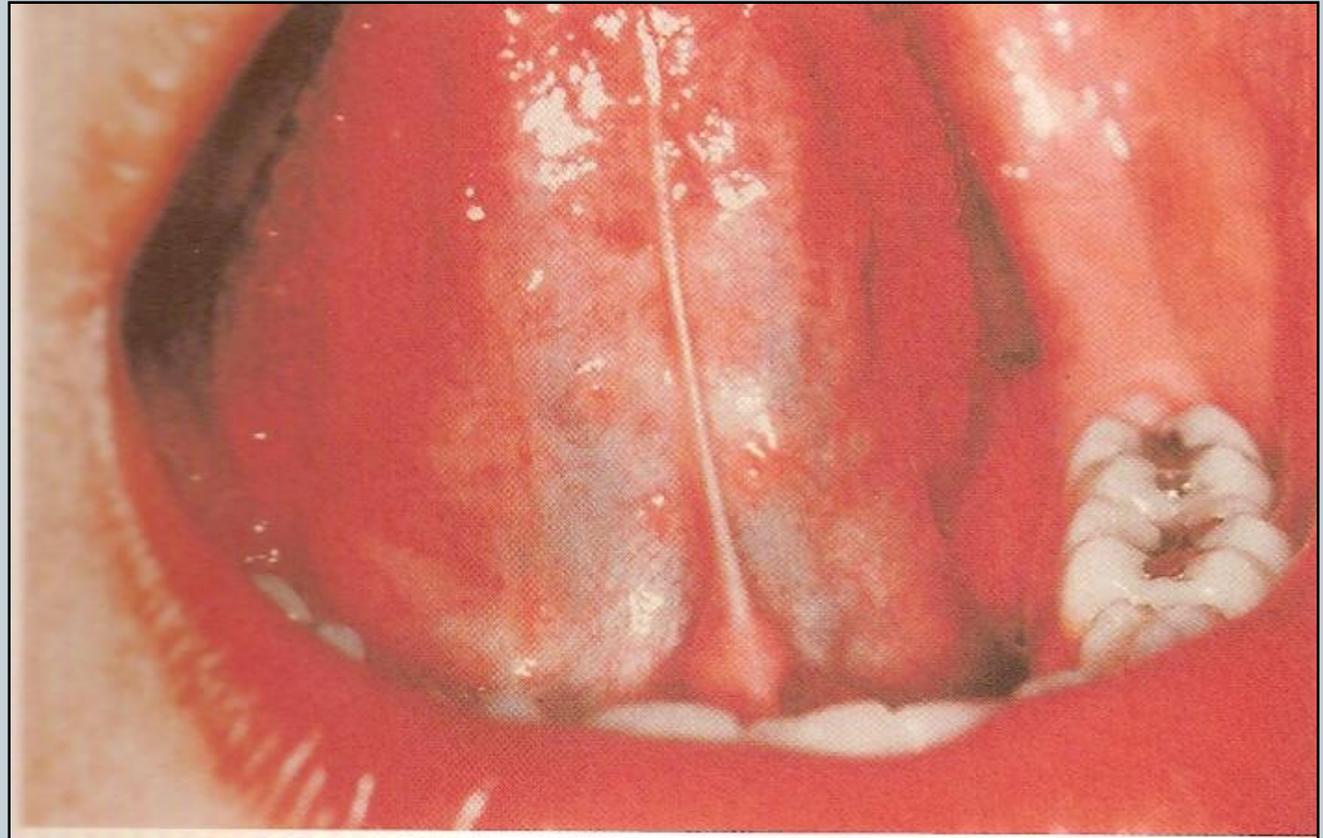

PROPEDÊUTICA EM CIRURGIA DE CABEÇA E PESCOÇO



Semiologia da Boca

Intrabucal

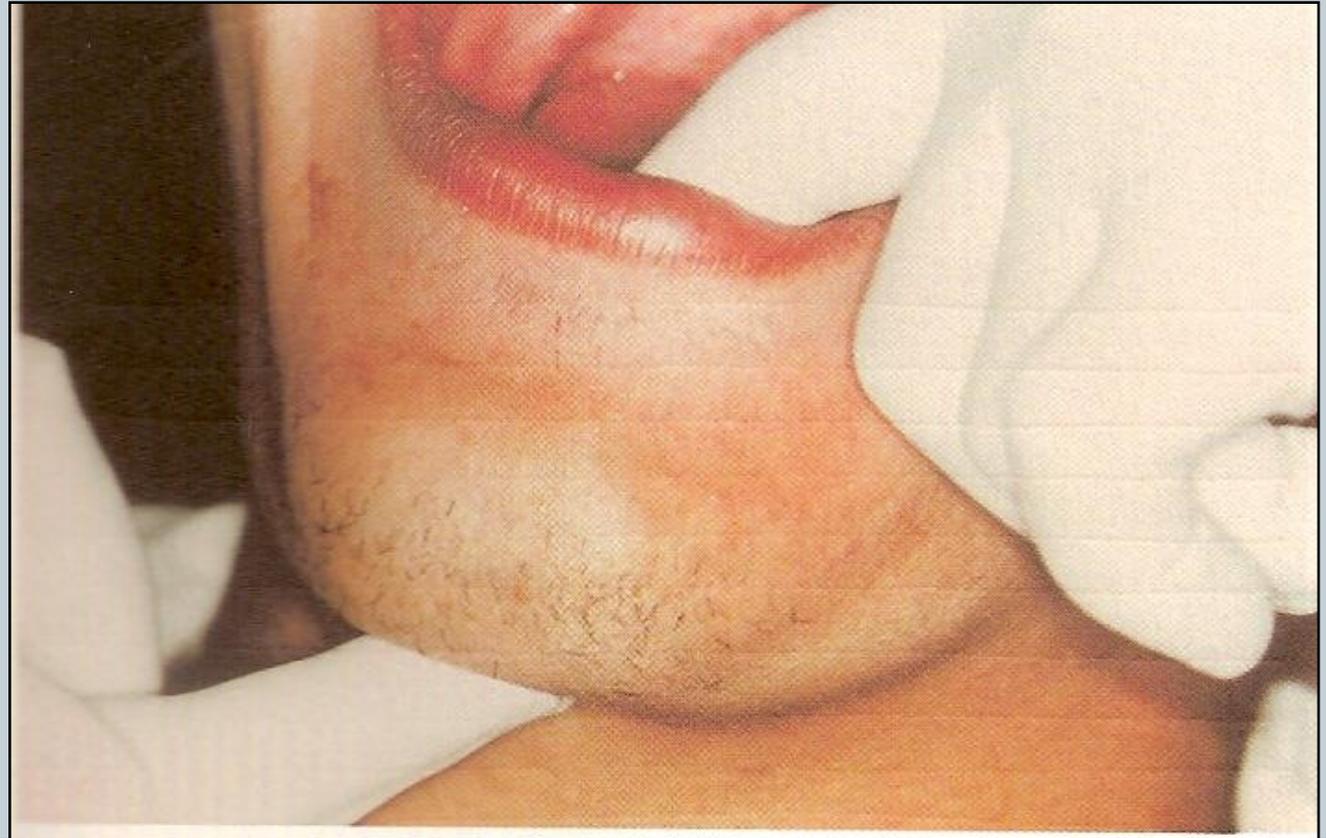

PROPEDÊUTICA EM CIRURGIA DE CABEÇA E PESCOÇO



Semiologia da Boca e orofaringe

Intrabucal



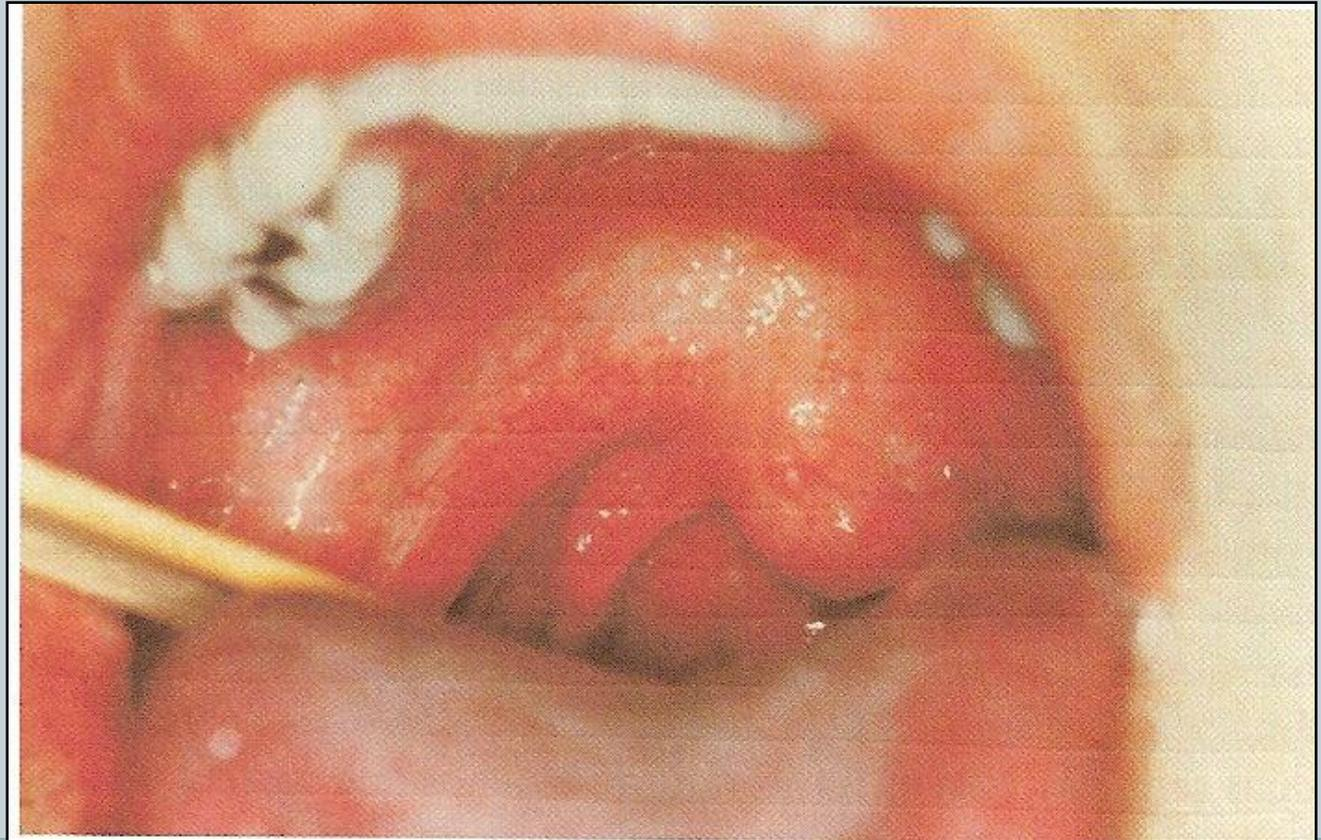

PROPEDÊUTICA EM CIRURGIA DE CABEÇA E PESCOÇO



Tipos de lesão
Ulcerada



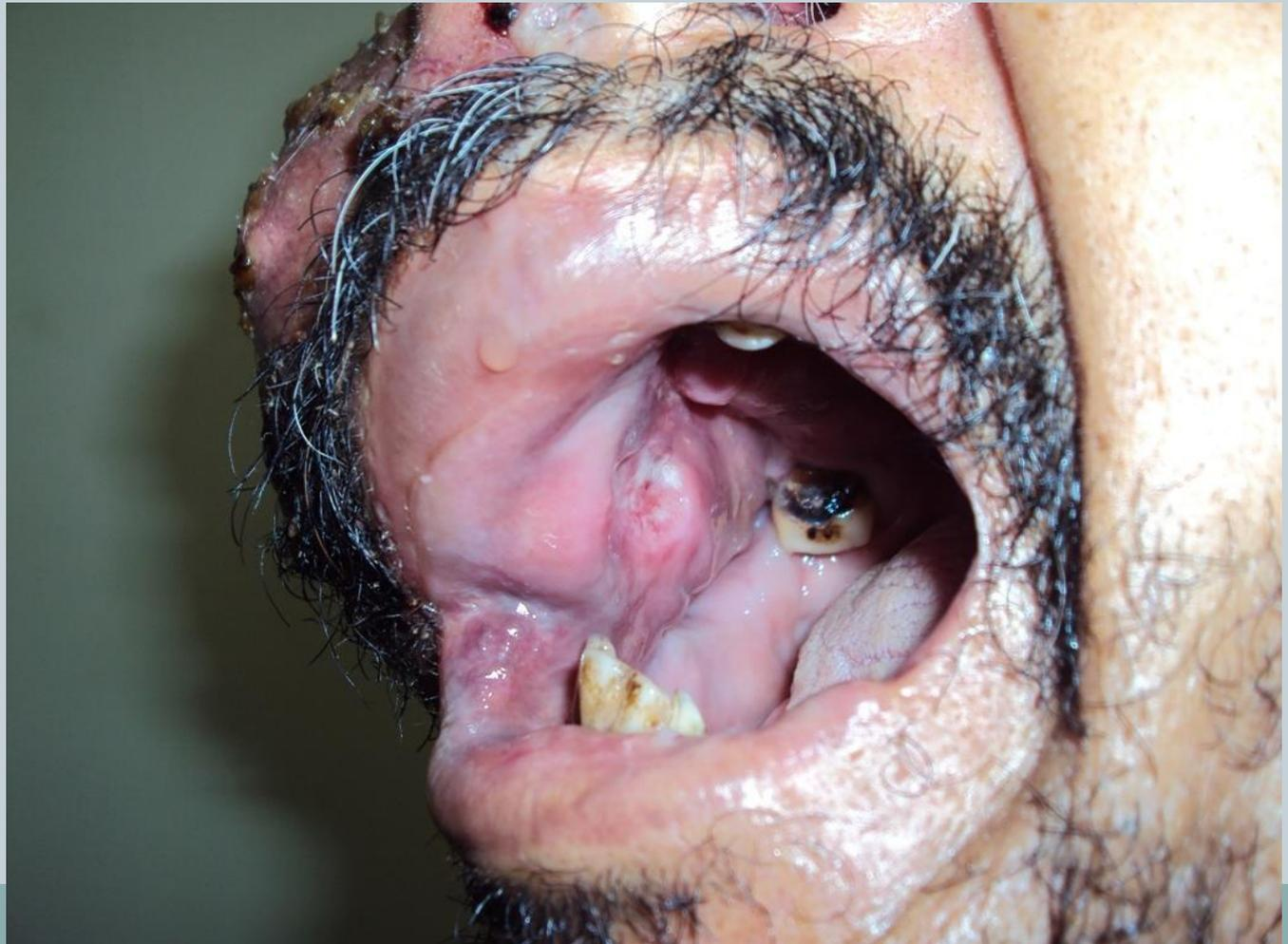

PROPEDÊUTICA EM CIRURGIA DE CABEÇA E PESCOÇO



Tipos de lesão
Vegetante



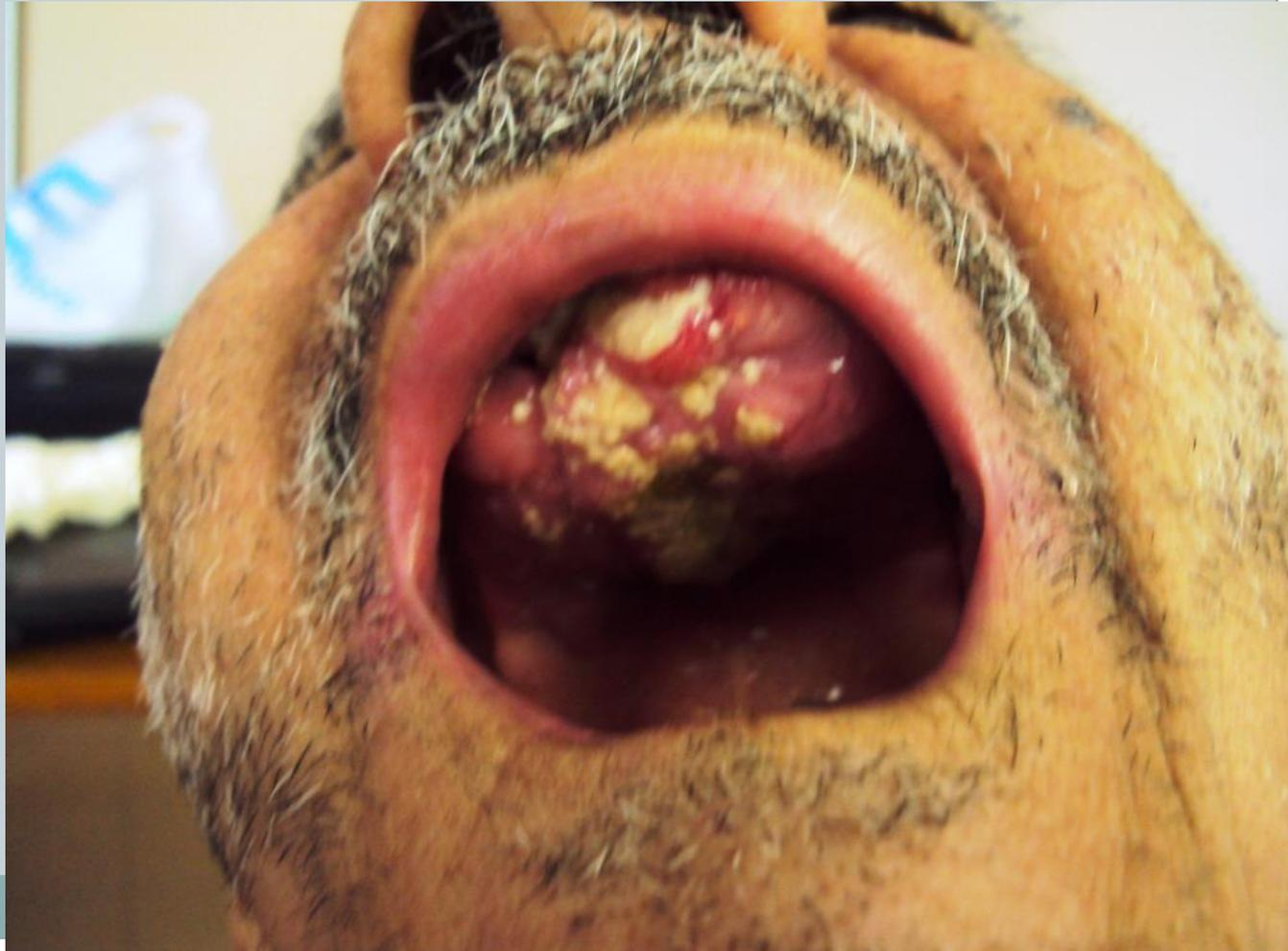

PROPEDÊUTICA EM CIRURGIA DE CABEÇA E PESCOÇO



Tipos de lesão

Pediculada
benigna



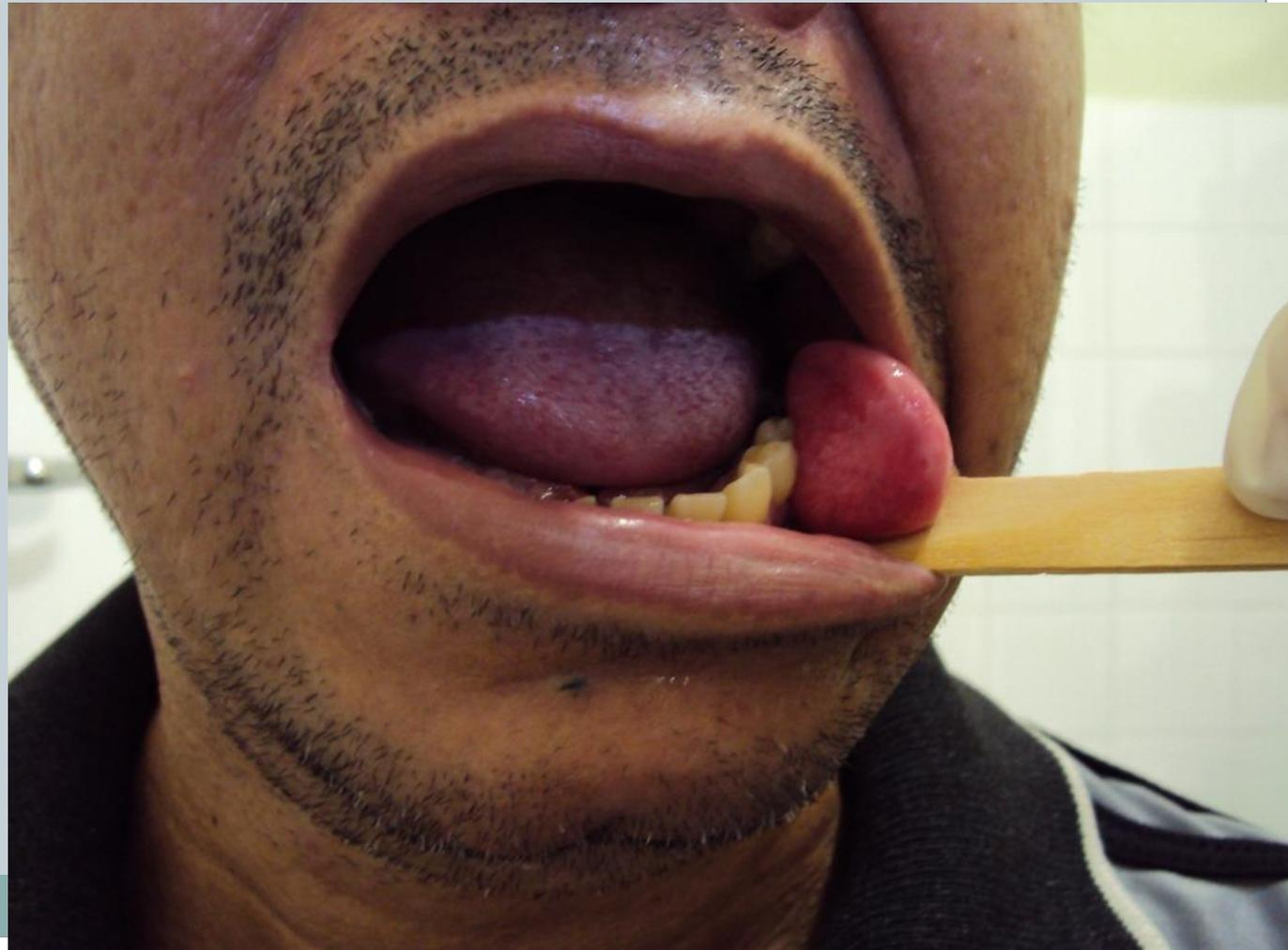

PROPEDÊUTICA EM CIRURGIA DE CABEÇA E PESCOÇO



Tipos de lesão

Pediculada
benigna



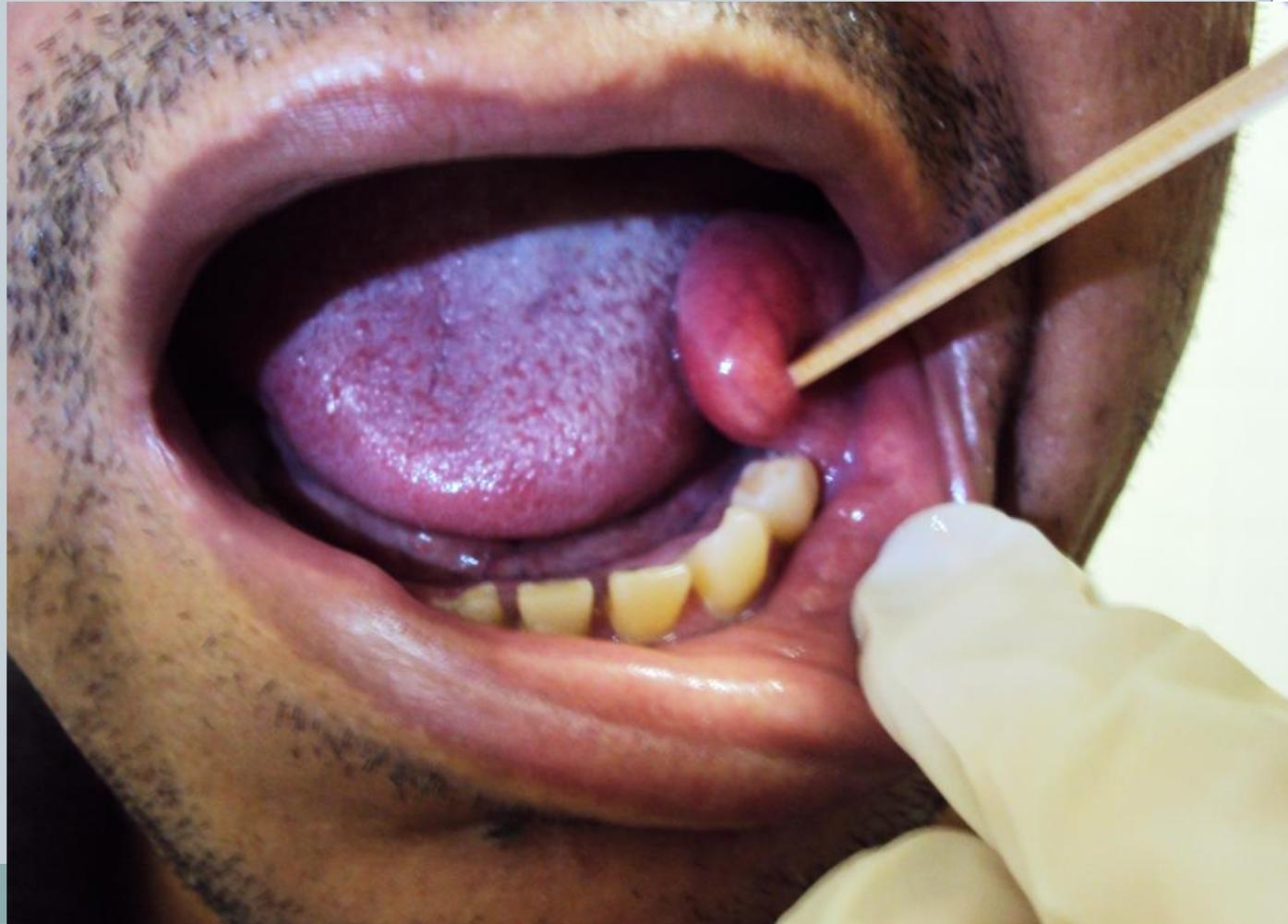

PROPEDÊUTICA EM CIRURGIA DE CABEÇA E PESCOÇO



- Exame do pescoço
- Abaulamentos e retrações, cicatrizes e nódulos
- Inspeção dinâmica: pedir para deglutir
- Palpação
 - Nódulo?
 - Cartilagem tireóide
 - Tireóide
 - Cadeias linfonodais
 - Técnica de palpação

Tamanho, localização, sensibilidade, consistência, aderência, sinais flogísticos

PROPEDÊUTICA EM CIRURGIA DE CABEÇA E PESCOÇO



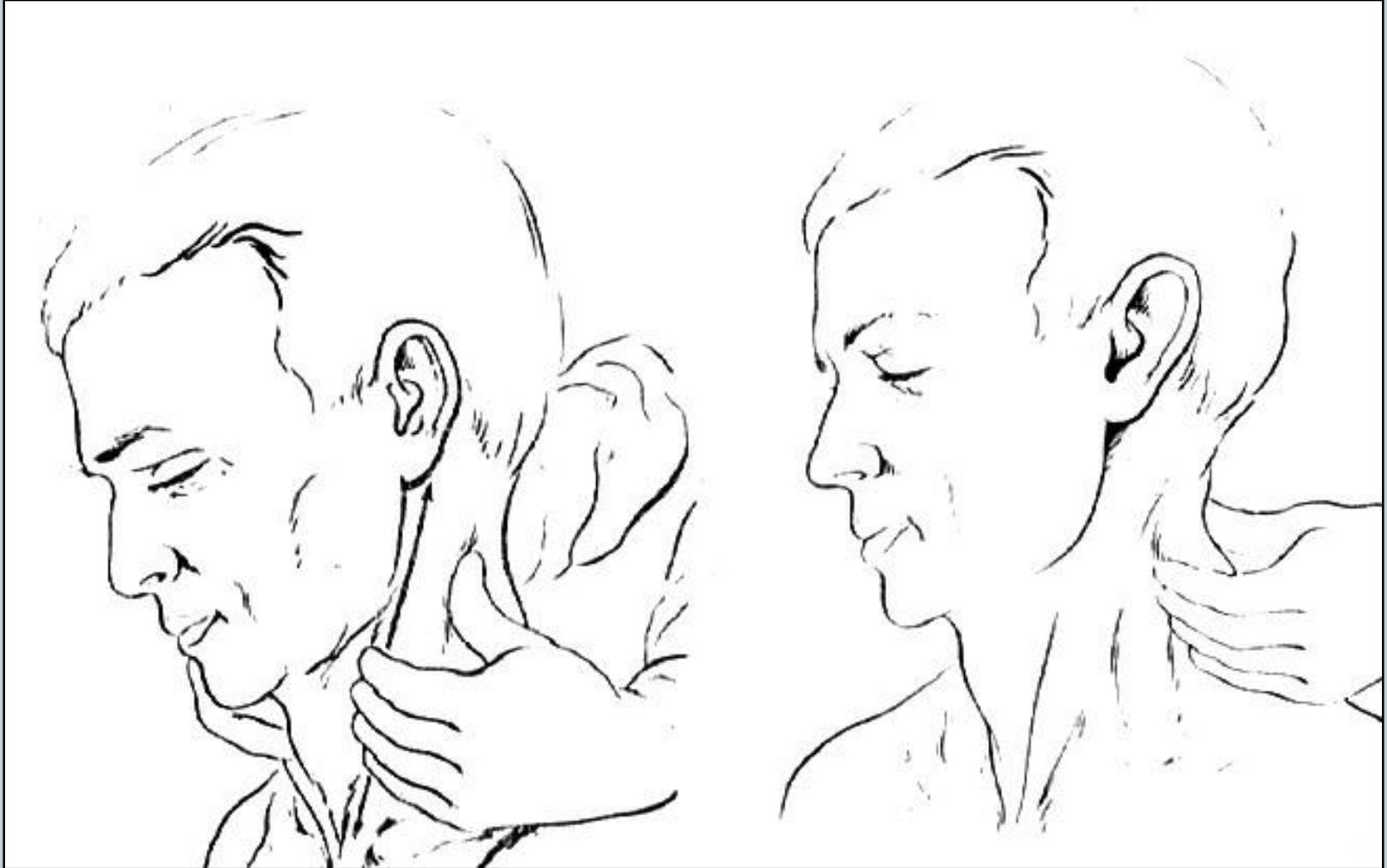

PROPEDÊUTICA EM CIRURGIA DE CABEÇA E PESCOÇO



- Laringoscopia indireta
 - Identifica alterações em quase 100% das vezes
 - Pode ser considerado triagem para outros exames
 - Técnica
- Laringoscopia direta
 - Ótica de 70° ou 90° podendo estar associada a micro-câmera de vídeo
- Nasofibrolaringoscopia
 - Técnica



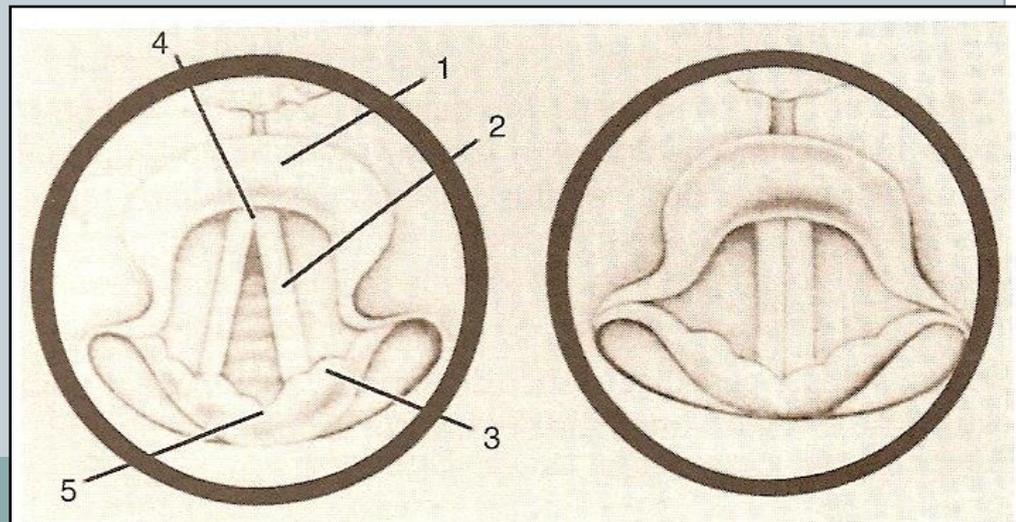

PROPEDEÚTICA EM CIRURGIA DE CABEÇA E PESCOÇO



PROPEDÊUTICA EM CIRURGIA DE CABEÇA E PESCOÇO



Rinoscopia Posterior



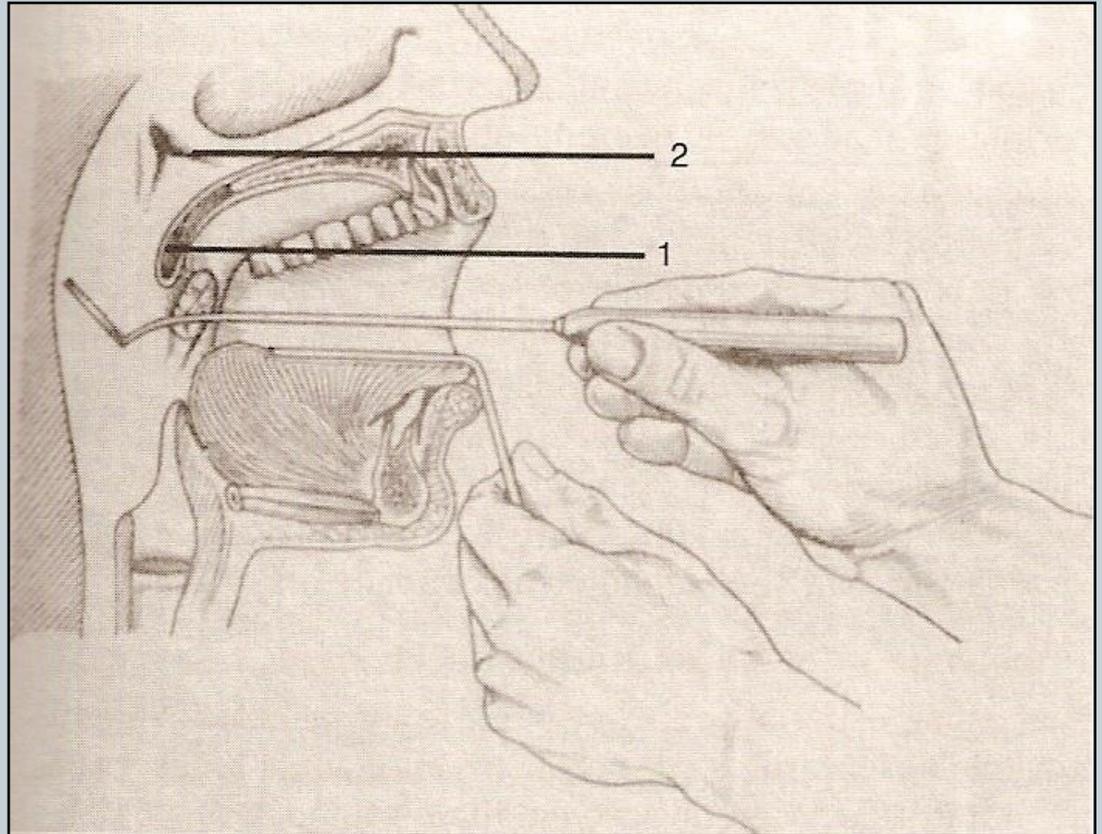

PROPEDÊUTICA EM CIRURGIA DE CABEÇA E PESCOÇO

- Raios X
- US
- Tomografia Computadorizada
- Ressonância magnética
- PAAF
- Pesquisa de linfonodo sentinela
- Biopsias

PROPEDÊUTICA EM CIRURGIA DE CABEÇA E PESCOÇO



- Raios X



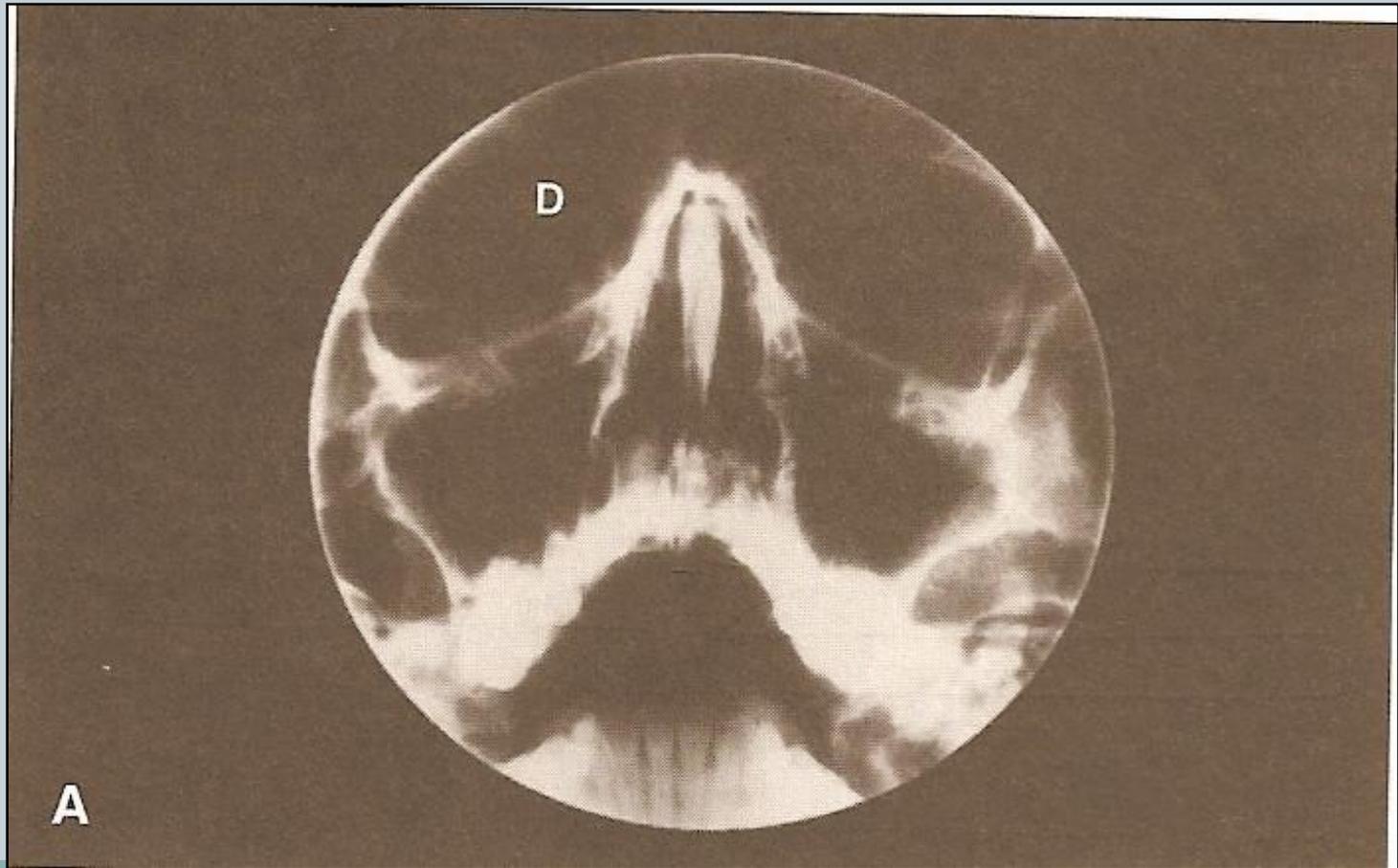

PROPEDÊUTICA EM CIRURGIA DE CABEÇA E PESCOÇO



- TC



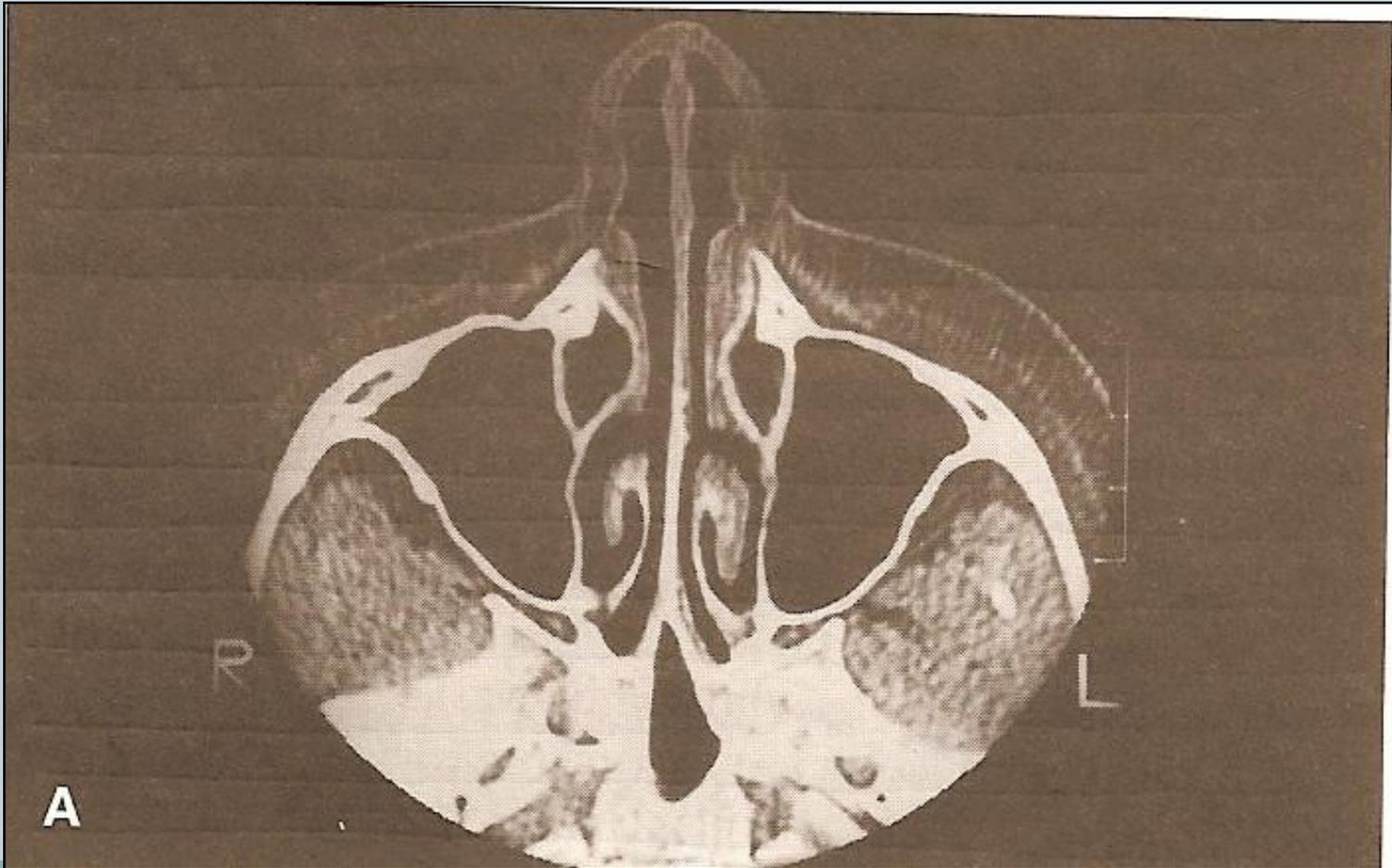

PROPEDEÚTICA EM CIRURGIA DE CABEÇA E PESCOÇO



Referências Bibliográficas

- Araujo Filho V.J.F. e Col. – Manual do residente de cirurgia de cabeça e pescoço
- Carvalho, Marcos Brasilino de. Tratado de cirurgia de e pescoço e otorrinolaringologia – São Paulo: Editora Atheneu, 2001
- Gonçalves A. J., Alcadipani F. A. M. C. Clínica e Cirurgia de Cabeça e Pescoço – São Paulo: Editora Tecmedd, 2005